

**Использование имплантационной системы
Alpha-Bio Тес в сложных клинических ситуациях
с применением навигационных 3D шаблонов**

Автор: доктор Баталов Б.С.
авторизованный ментор Alpha-Bio Тес в Казахстане.



Клинический случай №1

Пациент: Женщина Ольга, 58 лет.

Жалобы: отсутствие зубов верхней челюсти справа.

Объективно: отсутствуют 14, 15, 16 зубы, слизистая в норме, пальпация безболезненна.

Диагноз: III класс по Кеннеди.

Лечение: были выполнены - компьютерная томография (КТ) и слепок с верхней челюсти, по полученным данным изготовлен стоматологический шаблон, поэтапно, согласно протоколу, установлены имплантаты системы Alpha-Bio Tec: в области 14 - NEO Ø3,75x10mm, в области 15 - NEO Ø3,75x8mm, в области 16 - NEO Ø3,75x8mm.

Установлены формирователи десны.

Особенности клинического случая - заключаются в том, что пациентка категорически отказывалась от проведения операции открытого синус-лифтинга и в том, что в просвете гайморовой пазухи справа наблюдалась киста, в связи с чем многие доктора брались за проведения лечения только после лечения у лор врача.

В области 16 зуба была деликатно приподнята кортикальная пластинка дна гайморовой пазухи по типу «зеленой ветки», приподнята мембрана Шнайдера и установлен имплантат.

На данный момент по истечению 3-х месяцев пациентка жалоб не предъявляет.

Иллюстрации: Кл.случ.№1-1; Кл.случ.№1-2; Кл.случ.№1-3; Кл.случ.№1-4



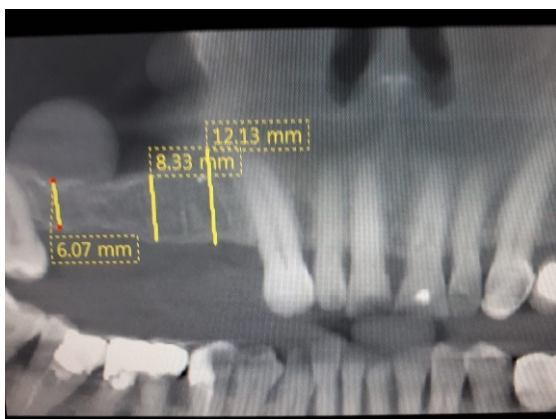

Кл.случ.№1-1



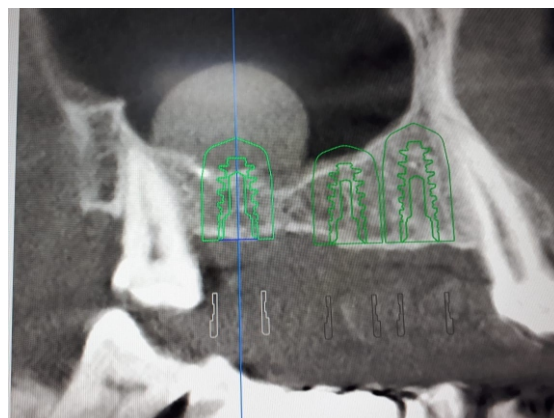

Кл.случ.№1-2



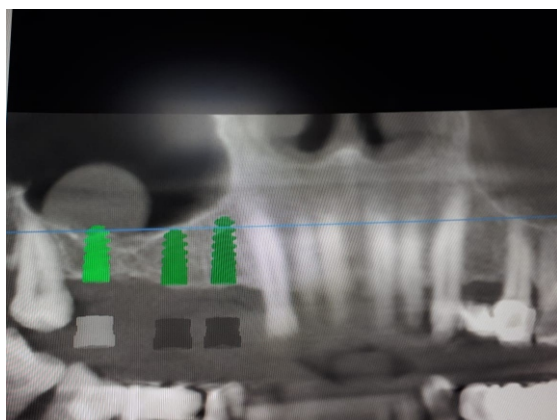

Кл.случ.№1-3



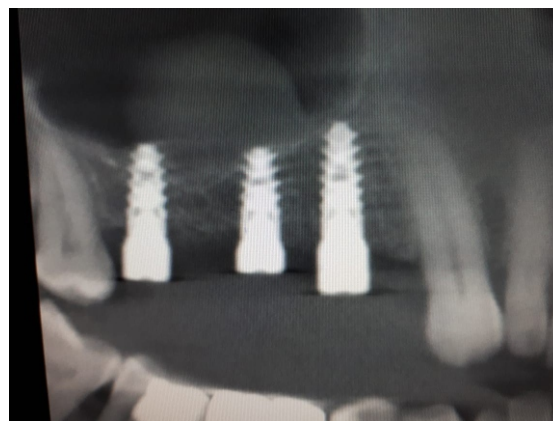

Кл.случ.№1-4

